

特集の写真・図一覧

【写真】

AEF	864	脂肪の少ない血管筋脂肪腫	892
Alzheimer病	851	脂肪平滑筋腫	904
Klippel-Feil症候群(先天性脊椎癒合)	918	若年性腎動脈狭窄	894
LEGHおよび内頸部型腺癌合併例	901	種子骨骨折	921
Naboth嚢胞	900	出血性嚢胞	902
nutcracker症候群	906	上行大動脈拡張	923
Rathke嚢胞	842	上皮内腺癌	860
Wilson病	879	神経鞘腫	928
悪性リンパ腫	886	神経節神経腫	930
アミオダロン肝疑い	878	心膜嚢胞	874
異型脂肪様腫瘍	914	臍管内乳頭腫瘍	882
胃型粘液性腺癌	900	- および併存臍癌	883
遺残海馬溝	850	臍癌の門脈内腫瘍栓	876
右総腸骨動脈拡張	922	水腫様変性を伴う子宮漿膜下筋腫	905
海馬硬化症	850	髄膜腫	838
下臍十二指腸動脈瘤	925	赤色髄過形成	910
下垂体腺腫	840	赤色変性を伴う変性子宮筋腫	904
褐色脂肪腫	915	脊椎血管腫	908
肝内胆管癌	877	石灰化を伴う変性子宮筋腫	904
気管支原性嚢胞	874	腺癌	868
気管支喘息	866	退形成性星細胞腫	848
機能性嚢胞	896	大動脈二尖弁	923
胸腺過形成(疑い)	870	多血性肝細胞癌	876
胸腺腫	871	多房嚢胞性腎細胞癌	890
胸腺嚢胞疑い	872	胆嚢ポリープ	
胸部大動脈瘤	922	- (過形成性ポリープ)	880
筋内脂肪腫	914	- (コレステロールポリープ)	880
偶発甲状腺腫瘍	858	- (胆嚢癌)	880
くも膜嚢胞	844	淡明細胞型腎細胞癌	890
- に合併した硬膜下血腫	844	チョコレート嚢胞	902
血管肉腫	886	鉄過剰症	878
結節状無気肺	862	特発性正常圧水頭症	852
限局性大動脈解離	926	特発性肺線維症	864
後天性脊椎癒合(治療した化膿性脊椎炎)	919	内腸骨動脈瘤	922
小型肺癌	862	二分膝蓋骨	920
骨端骨化不整	916	二分種子骨	921
骨転移	910	乳頭状腎細胞癌	892
骨島	912	粘膜下筋腫疑い	898
骨盤静脈叢の拡張	906, 907	脳動脈瘤	854
膝蓋骨疲労骨折	920	脳動脈瘤疑い	854, 855
子宮内膜ポリープ	898	嚢胞性神経鞘腫	875

肺炎.....	861, 868	紡錘細胞性脂肪腫.....	914
肺血栓塞栓症.....	868	慢性睪炎.....	884
肺内リンパ装置.....	862	慢性閉塞性肺疾患.....	866
反応性リンパ節炎.....	856	脈絡叢嚢胞.....	846, 847
微少浸潤癌.....	860	明細胞癌.....	896
脾動脈瘤.....	924	溶骨性骨転移.....	912
びまん性星細胞腫.....	848	卵巣癌脾転移.....	886
副腎腺腫.....	888	離断性骨軟骨炎.....	916
腹部大動脈拡張.....	922	リンパ管腫.....	886
腹部大動脈瘤に合併した腎動脈狭窄.....	894	類上皮嚢胞.....	845
扁平上皮癌.....	868	腕頭動脈拡張.....	922

【 図 】

FCIとOCDの好発部位.....	917	Saupe分類.....	921
low-grade glioma (LGG)に含まれる腫瘍型.....	849	肺内リンパ装置のシェーマ.....	863

画像診断医のための 英語発表は怖くない 電子版

編著 前田恵理子

(東京大学医学部附属病院放射線科)

■定価：本体1,200円（税別） ■B5判・66ページ

■eISBN 978-4-05-915307-8

『画像診断』誌2014年7月号～2015年4月号に掲載された連載を修正・加筆し、電子書籍化。全く初心者の画像診断医が英文抄録を書き、スライドを作成して国際学会で発表するために、押さえておきたいポイントを網羅しました！

【電子版のみのご提供となります】



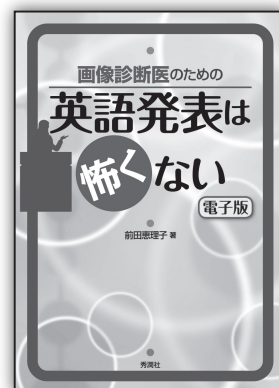

学研メディカル秀潤社

ご購入は各社電子書店にて：

URL <http://gakken-mesh.jp/electr/detail/9784059153078e.html>

